

datum en naam
van de arts

19-9-6
VOS
Kamen

USG

plombe + laser

OD



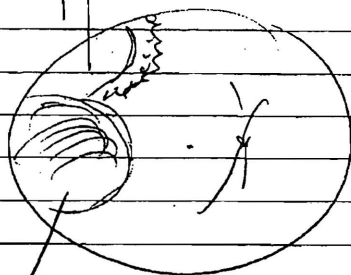

1/1 Surds 20gm
vlek naar OD

CMN
AS

bolle macule ablatio
macula aan

VO D + lid + myd + st: 0,10

ATOP: 4

OD: Dikke cataract

OS:



bolle blaas def

Loos myop OD eigen lens
ablatio OS na plombe deels uit
hypotonie.

10M

Vitrectomie
OD OS

AN: Tobrexzalf

oxybuprocaine, fenylefrine 5% (max 1 drp per keer),
tropicamide, acular, atropine 1%, gentamytrex,
povidon-jood 5%

pat (wist)

keuken
Alteine
ke

20/9/2006

BIOMETRIE

Prima defect.
Kleef wel ingevuld.

Verberching Mr. Vitrectomie
Hoeveel te coherency W. top
pre cataract rictaan. De pte
hoort corneale defect is e ge
relax mee e lens stuf; plombe het op u
fuer fura en post defect d't gelate
Alteine: lau te pleete d't ruct
Stenter -
St. 4x 0.10g
St. 10